

П. Попеско

Атлас анатомии домашних животных

Том 3. Конечности

**Москва
«Книга по Требованию»**

УДК 631
ББК 4
П11

П11 **П. Попеско**
Атлас анатомии домашних животных: Том 3. Конечности / П. Попеско – М.: Книга по Требованию, 2023. – 194 с.

ISBN 978-5-458-34552-1

В атласе представлены рисунки, на которых отображено анатомическое строение тела животного, топографическое расположение органов. Животные: лошадь, корова, свинья, собака, кошка, кролик.

ISBN 978-5-458-34552-1

© Издание на русском языке, оформление
«YOYO Media», 2023
© Издание на русском языке, оцифровка,
«Книга по Требованию», 2023

Эта книга является репринтом оригинала, который мы создали специально для Вас, используя запатентованные технологии производства репринтных книг и печати по требованию.

Сначала мы отсканировали каждую страницу оригинала этой редкой книги на профессиональном оборудовании. Затем с помощью специально разработанных программ мы произвели очистку изображения от пятен, клякс, перегибов и попытались отбелить и выровнять каждую страницу книги. К сожалению, некоторые страницы нельзя вернуть в изначальное состояние, и если их было трудно читать в оригинале, то даже при цифровой реставрации их невозможно улучшить.

Разумеется, автоматизированная программная обработка репринтных книг – не самое лучшее решение для восстановления текста в его первоизданном виде, однако, наша цель – вернуть читателю точную копию книги, которой может быть несколько веков.

Поэтому мы предупреждаем о возможных погрешностях восстановленного репринтного издания. В издании могут отсутствовать одна или несколько страниц текста, могут встретиться невыводимые пятна и кляксы, надписи на полях или подчеркивания в тексте, нечитаемые фрагменты текста или загибы страниц. Покупать или не покупать подобные издания – решать Вам, мы же делаем все возможное, чтобы редкие и ценные книги, еще недавно утраченные и несправедливо забытые, вновь стали доступными для всех читателей.

Плечо и лопатка К.Р.С. - латеральная поверхность. Удалены кожные мышцы и некоторые мышцы плечевого пояса

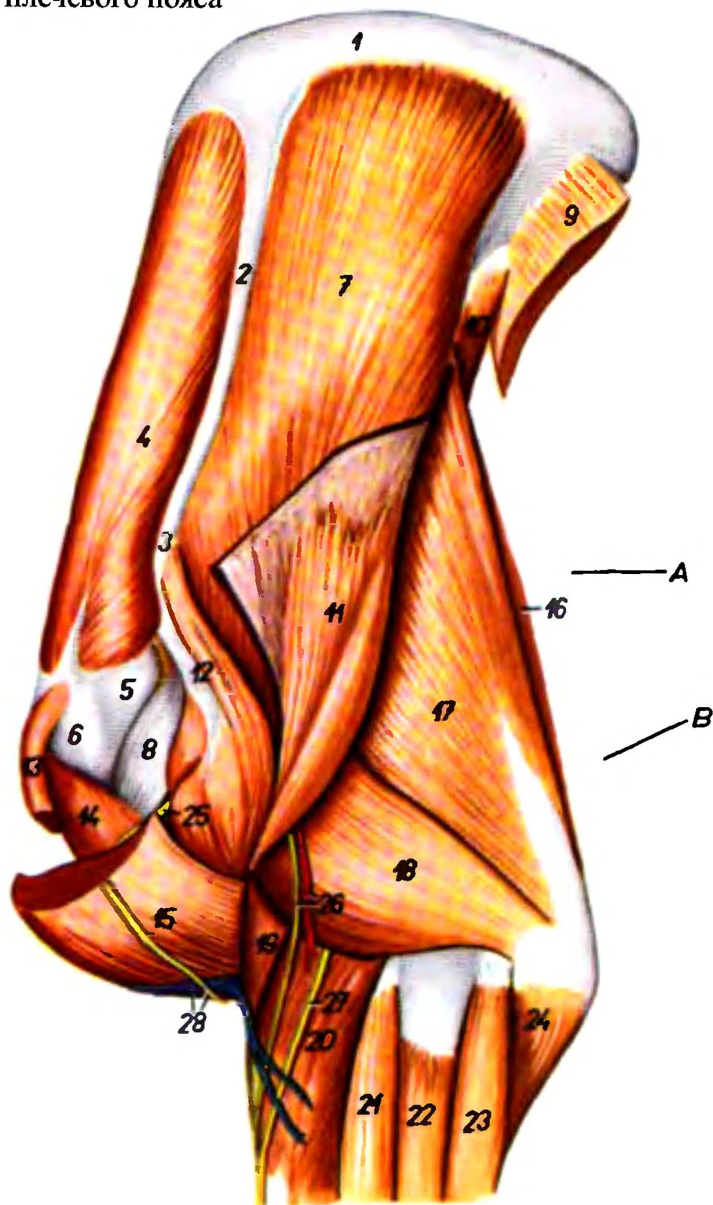

1. *cartilago scapulae* — лопаточный хрящ
2. *spina scapulae* — ость лопатки
3. *acromion* — акромийон
4. *m. supraspinatus* — предостная м.
5. *pars caudalis tuberculi majoris* — каудальная часть большого бугра
6. *pars craniialis tuberculi majoris* — краниальная часть большого бугра

7. *m. infraspinatus* — заостная м.
8. *tendo m. infraspinati* — сухожилие заостной м.
9. *m. latissimus dorsi (portio scapularis)* — широчайшая м. спины (лопаточная часть)
10. *m. teres major* — большая круглая м.
11. *pars scapularis m. deltoidei* — лопаточная часть дельтовидной м.

12. *pars acromialis m. deltoidei* — акромияльная часть дельтовидной м.
13. *m. pectoralis profundus (s. ascendens)* — глубокая грудная м.
14. *m. biceps brachii* — двуглавая м. плеча
15. *m. brachiocephalicus* — плечеголовная м.
16. *m. tensor fasciae antebrachii* — напрягатель фасции предплечья
17. *caput longum m. tricipitis brachii* — длинная головка трехглавой м. плеча
18. *caput laterale m. tricipitis brachii* — латеральная головка трехглавой м. плеча
19. *m. brachialis* — плечевая м.
20. *m. extensor carpi radialis* — лучевой разгибатель запястья
21. *m. extensor digitorum communis* — общий пальцевый разгибатель
22. *m. extensor digitalis lateralis* — латеральный пальцевый разгибатель
23. *m. extensor carpi ulnaris* — локтевой разгибатель запястья
24. *caput ulnare m. flexoris digitorum profundus* — локтевая головка глубокого пальцевого сгибателя
25. *ramus muscularis n. axillaris (ad m. brachiocephalicum)* — мышечная ветвь подмышечного н. (для плечеголовной м.)
26. *n. cutaneus antebrachii cranialis (n. axillaris), ramus u. circumflexus humeri caudalis* — краниальный кожный н. предплечья (подмышечного н.), ветвь каудальной окружной плечевой а.
27. *ramus superficialis n. radialis* — поверхностная ветвь лучевого н.
28. *v. cephalica, n. supraclavicularis ventralis* — подкожная в. плеча, надключичный вентральный н.

Лопатка (А) и плечо (В) крупного рогатого скота — поперечный распил.
Уровень распила обозначен на рис. 7

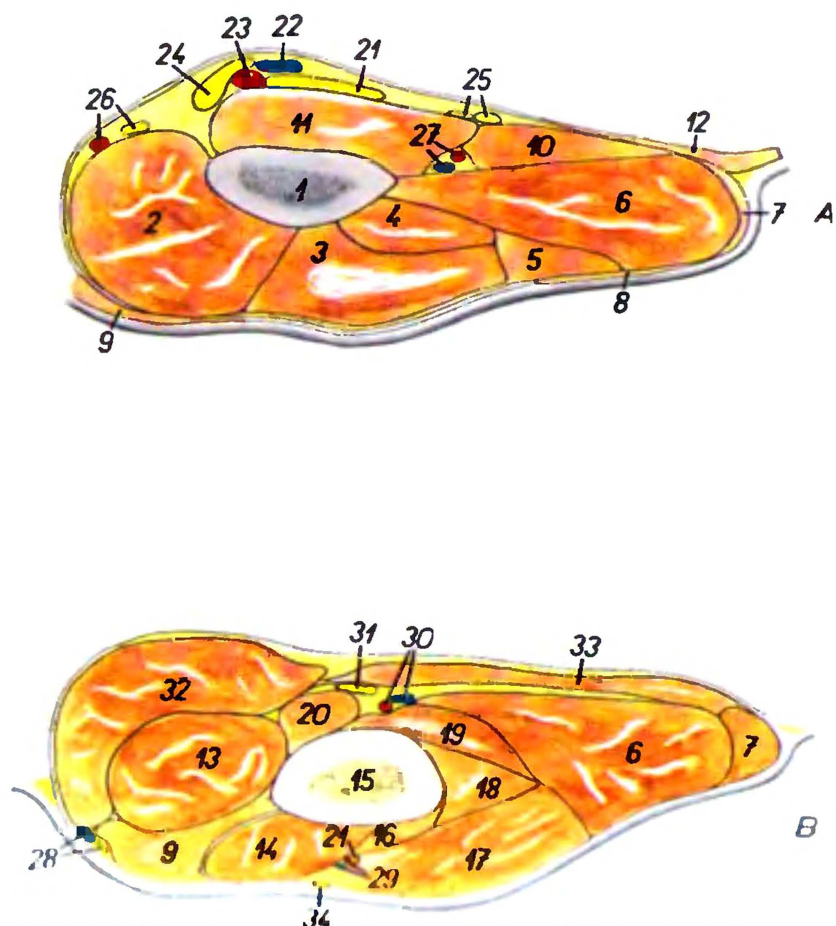

1. *collum scapulae* — шейка лопатки
2. *m. supraspinatus* — предостная м.
3. *m. infraspinatus* — заостная м.
4. *m. teres minor* — малая круглая м.
5. *m. deltoideus* — дельтовидная м.
6. *caput longum m. tricipitis brachii* — длинная головка трехглавой м. плеча
7. *m. tensor fasciae antebrachii* — напрягатель фасции предплечья
8. *m. cutaneus omobranchialis* — кожная м. плеча и лопатки
9. *m. brachiocephalicus* — плечеголовная м.
10. *m. teres major* — большая круглая м.
11. *m. subscapularis* — подлопаточная м.
12. *m. latissimus dorsi* — длиннейшая м. спины
13. *m. biceps brachii* — двуглавая м. плеча
14. *m. brachialis* — плечевая м.

15. *corpus humeri* — тело плечевой кости
16. *m. extensor carpi radialis* — лучевой разгибатель запястья
17. *caput laterale m. tricipitis brachii* — латеральная головка трехглавой м. плеча
18. *m. anconeus* — локтевая м.
19. *caput mediale m. tricipitis brachii* — медиальная головка трехглавой м. плеча
20. *m. coracobrachialis* — клювовидноплечевая м.
21. *n. radialis* — лучевой н.
22. *v. axillaris* — подмышечная в.
23. *a. axillaris* — подмышечная а.
24. *n. medianus, n. ulnaris et n. musculocutaneus* — срединный н., локтевой н. и кожномышечный н.
25. *n. axillaris, n. thoracodorsalis* — подмышечный н., грудной дорсальный н.

26. *a. suprascapularis, n. suprascapularis* — надлопаточная а., надлопаточный н.
27. *a. et v. subscapularis* — подлопаточные а. и в.
28. *v. cephalica, n. supraclavicularis ventralis* — подкожная в., надключичный вентральный н.
29. *rami musculares a. et v. circumflexae humeri caudalis* — мышечные ветви каудальных окружных плечевых а. и в.
30. *a. et v. brachialis* — плечевая а. и в.
31. *n. medianus et ulnaris* — срединный и локтевой нн.
32. *m. pectoralis profundus (s. ascendens)* — глубокая грудная м.
33. *m. pectoralis transversus* — поперечная грудная м.
34. *n. cutaneus antebrachii cranialis* — кожный краниальный н. предплечья

Лопатка и плечо К.Р.С. - латеральная поверхность, глубокий слой

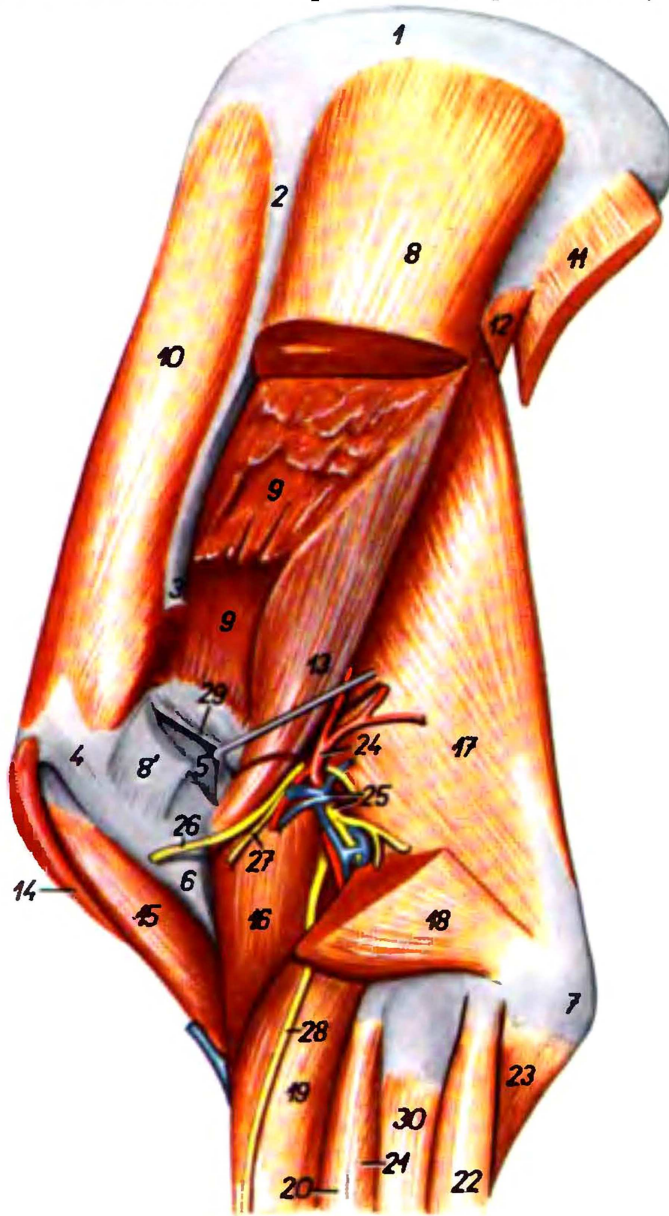

1. cartilago scapulae — лопаточный хрящ
2. spina scapulae — лопаточная ость
3. acromion — акромийон
4. pars cranialis tuberculi majoris — краниальная часть большого бугра
5. pars caudalis tuberculi majoris — каудальная часть большого бугра

6. tuberositas deltoidea — дельтовидная шероховатость
7. olecranon — локтевой отросток
8. m. infraspinatus — заостная м
- 8'. insertio portionis superficialis m. infraspinati — окончание поверхностной части заостной м.

9. portio profunda m. infraspinati — глубокая часть заостной м
10. m. supraspinatus — предостная м.
11. m. latissimus dorsi (parto scapularis) — широчайшая м. спины
12. m. teres major — большая круглая м
13. m. teres minor — малая круглая м.
14. m. pectoralis profundus (s. ascendens) — глубокая грудная м.
15. m. biceps brachii — двуглавая м. плеча
16. m. brachialis — плечевая м.
17. caput longum m. tricipitis brachii — длинная головка трехглавой м. плеча
18. caput laterale m. tricipitis brachii — латеральная головка трехглавой м. плеча
19. m. extensor carpi radialis — лучевой разгибатель запястья
20. m. extensor digitorum communis — общий разгибатель пальцев
21. m. extensor digiti III — разгибатель III пальца
22. m. extensor carpi ulnaris — локтевой разгибатель запястья
23. caput ulnare m. flexoris digitorum profundus — локтевая головка глубокого сгибателя пальцев
24. a. circumflexa humeri caudalis — каудальная окружная плечевая а.
25. n. radialis v. circumflexa humeri caudalis — лучевой н., каудальная окружная плечевая в.
26. ramus muscularis n. axillaris (ad m. brachiocephalicum) — мышечная ветвь подмышечного н. (для плечевого м.)
27. n. cutaneus antebrachii cranialis — краниальный кожный н. предплечья
28. ramus superficialis n. radialis — поверхностная ветвь лучевого н.
29. bursa subclavicularis m. infraspinati — подсухожильная бурса заостной м.
30. m. extensor digitorum lateralis — латеральный пальцевый разгибатель

Скелетотопия артерий лопатки и плеча К.Р.С.
медиальная поверхность



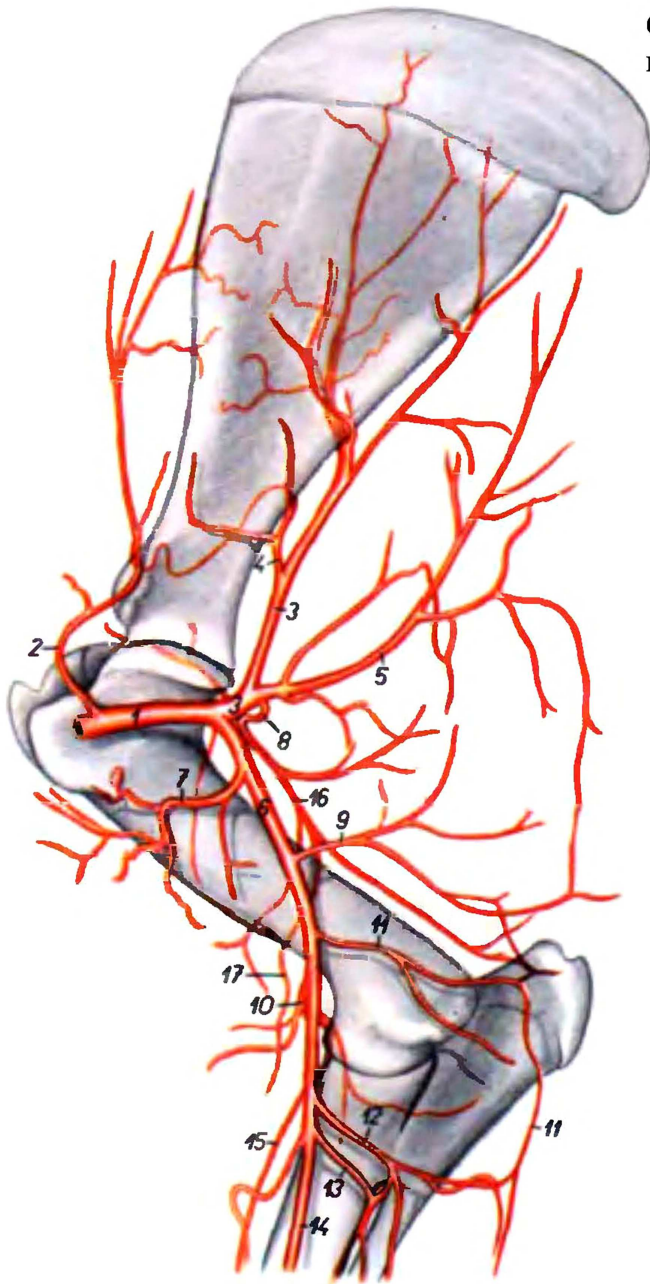

- | | | |
|--|---|--|
| 1. <i>a. axillaris</i> — подмышечная а. | 10. <i>a. transversa cubiti</i> — поперечная локтевая а. | 15. <i>ramus ad rete carpi dorsale</i> — ветвь к дорсальной сети запястья |
| 2. <i>a. suprascapularis</i> — предлопаточная а. | 11. <i>a. collateralis ulnaris</i> — коллатеральная локтевая а. | 16. <i>a. collateralis radialis</i> — коллатеральная лучевая а. |
| 3. <i>a. subscapularis</i> — подлопаточная а. | 12. <i>ramus muscularis</i> — мышечная ветвь | 17. <i>a. antebrachialis superficialis cranialis</i> — краниальная поверхностная а. предплечья |
| 4. <i>a. circumflexa scapulae</i> — окружная лопаточная а. | 13. <i>a. interossea communis</i> — общая межкостная а. | |
| 5. <i>a. thoracodorsalis</i> — грудная дорсальная а. | 14. <i>a. mediana</i> — срединная а. | |
| 6. <i>a. brachialis</i> — плечевая а. | | |
| 7. <i>a. circumflexa humeri cranialis</i> — краниальная окружная плечевая а. | | |
| 8. <i>a. circumflexa humeri caudalis</i> — каудальная окружная плечевая а. | | |
| 9. <i>a. profunda brachii</i> — глубокая плечевая а. | | |

Скелет нижней части грудной конечности крупного рогатого скота —
дорсолатеральная поверхность



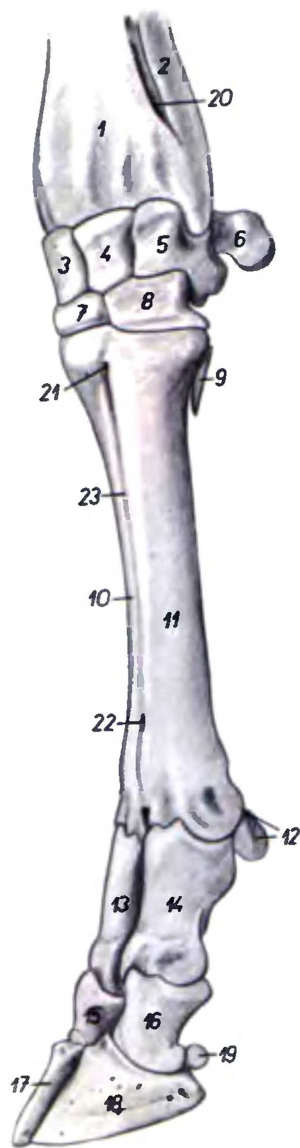

1. *radius* — лучевая кость
2. *ulna* — локтевая кость
3. *os carpi radiale (os scaphoideum)* — лучевая кость запястья
4. *os carpi intermedium (os lunatum)* — промежуточная кость запястья
5. *os carpi ulnare (os triquetrum)* — локтевая кость запястья
6. *os carpi accessorium (os pisiforme)* — добавочная кость запястья
7. *os carpale II. et III. (os trapezoideocarpitum)* — II и III кость запястья
8. *os carpale IV. (os hamatum)* — IV кость запястья
9. *os metacarpale V.* — V плетная кость
10. *os metacarpale III.* — III плетная кость
11. *os metacarpale IV.* — IV плетная кость
12. *ossa sesamoidea proximalia* — сезамовидные кости первой фаланги
13. *phalanx proximalis digiti III* — первая фаланга III пальца

14. *phalanx proximalis digiti IV.* — первая фаланга IV пальца
15. *phalanx media digiti III.* — вторая фаланга III пальца
16. *phalanx media digiti IV.* — вторая фаланга IV пальца
17. *phalanx distalis digiti III.* — третья фаланга III пальца
18. *phalanx distalis digiti IV.* — третья фаланга IV пальца
19. *os sesamoideum distale* — сезамовидная кость III фаланги
20. *spatium intersseum antehumii distale* — дистальное межкостное пространство предплечья
21. *canalis metacarpi proximalis* — проксимальный канал пястных костей
22. *canalis metacarpi distalis* — дистальный канал пястных костей
23. *sulcus longitudinalis dorsalis* — дорсальный продольный желоб плетных костей

Локтевой сустав крупного рогатого скота —
медиальная поверхность



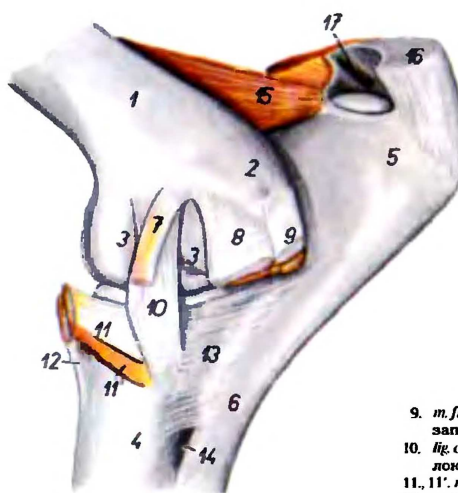

1. *corpus humeri* — тело плечевой кости
2. *epicondylus medialis humeri* — медиальный надмыщелок плечевой кости
3. *condylus humeri* — медиальный мыщелок
4. *corpus radii* — тело лучевой кости
5. *olecranon* — локтевой отросток
6. *corpus ulnae* — тело локтевой кости
7. *m. pronator teres* — круглый пронатор
8. *m. flexor carpi radialis* — лучевой сгибатель запястья

9. *m. flexor carpi ulnaris* — локтевой сгибатель запястья
10. *lig. collaterale mediale* — медиальная локтевая связка
- 11, 11'. *m. biceps brachii* — двуглавая м. плеча
12. *m. brachialis* — плечевая м.
13. *lig. radioulnare proximale mediale* — медиальная лучелоктевая проксимальная связка
14. *spatium intersseum antehumii proximale* — проксимальное межкостное пространство предплечья
15. *m. anconeus* — локтевая м.
16. *m. triceps brachii (insertio)* — трехглавая м. плеча
17. *bursa subtendinea m. tricipitis brachii* — локтевая бурса трехглавой м. плеча

Скелет нижней части грудной конечности крупного рогатого скота — медиоволярная поверхность



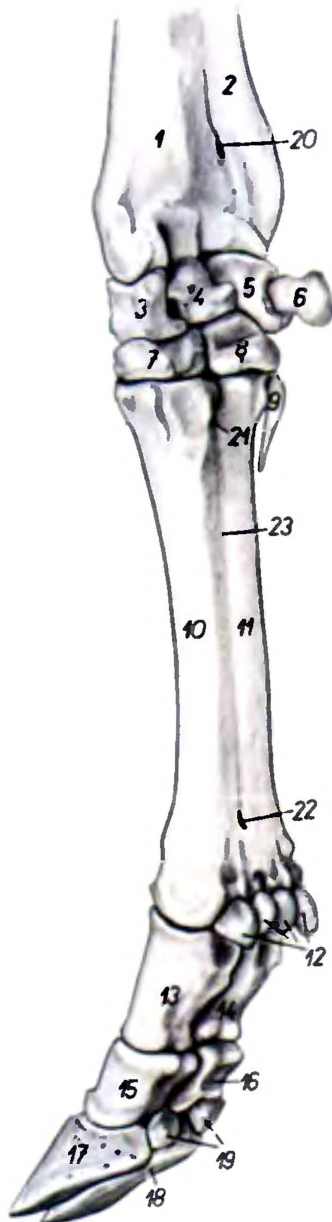

1. *radius* — лучевая кость
2. *ulna* — локтевая кость
3. *os carpi radiale (os scaphoideum)* — лучевая кость запястья
4. *os carpi intermedium (os lunatum)* — промежуточная кость запястья
5. *os carpi ulnare (os triquetrum)* — локтевая кость запястья
6. *os carpi accessorium (os pisiforme)* — добавочная кость запястья
7. *os carpale II. et III. (os trapezoideocarpitum)* — II и III кость запястья
8. *os carpale IV. (os hamatum)* — IV кость запястья
9. *os metacarpale V.* — V пястная кость
10. *os metacarpale III.* — III пястная кость
11. *os metacarpale IV.* — IV пястная кость
12. *ossa sesamoidea proximalia* — сезамовидные кости первой фаланги
13. *phalanx proximalis digiti III.* — первая фаланга III пальца

14. *phalanx proximalis digiti IV.* — первая фаланга IV пальца
15. *phalanx media digiti III.* — вторая фаланга III пальца
16. *phalanx media digiti IV.* — вторая фаланга IV пальца
17. *phalanx distalis digiti III.* — третья фаланга III пальца
18. *phalanx distalis digiti IV.* — третья фаланга IV пальца
19. *ossa sesamoidea distalia* — сезамовидные кости третьих фаланг
20. *spatium interosseum antebrachii distale* — дистальное межкостное пространство предплечья
21. *canalis metacarpi proximalis* — проксимальный канал пястных костей
22. *canalis metacarpi distalis* — дистальный канал пястных костей
23. *sulcus longitudinalis palmaris* — пальмарный желоб пястных костей

Локтевой сустав крупного рогатого скота — латеральная поверхность



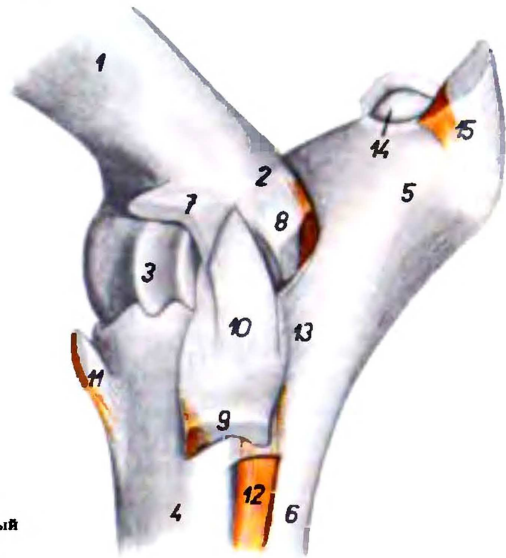

1. *corpus humeri* — тело плечевой кости
2. *epicondylus lateralis humeri* — латеральный надмыщелок плечевой кости
3. *trochlea humeri* — блок плечевой кости
4. *corpus radii* — тело лучевой кости
5. *olecranon* — локтевой отросток
6. *corpus ulnae* — тело локтевой кости
7. *origo m. extensoris digitorum communis* — сухожилие общего разгибателя пальцев
8. *origo m. extensoris carpi ulnaris* — сухожилие локтевого разгибателя запястья
9. *origo m. extensoris digitalis lateralis* — сухожилие латерального разгибателя пальцев
10. *lig. collaterale laterale* — латеральная боковая связка

11. *m. brachialis* — плечевая м.
12. *caput ulnare m. extensoris digitorum communis (m. extensor digiti II.)* — локтевая головка общего разгибателя пальцев
13. *lig. radioulnare proximale laterale* — латеральная лучелоктевая проксимальная связка
14. *bursa subtendinea m. tricipitis brachii* — локтевая bursa трехглавой м. плеча
15. *m. triceps brachii* — трехглавая м. плеча

Предплечье и нижняя часть конечности К.Р.С. - медиальная поверхность. Поверхностный слой

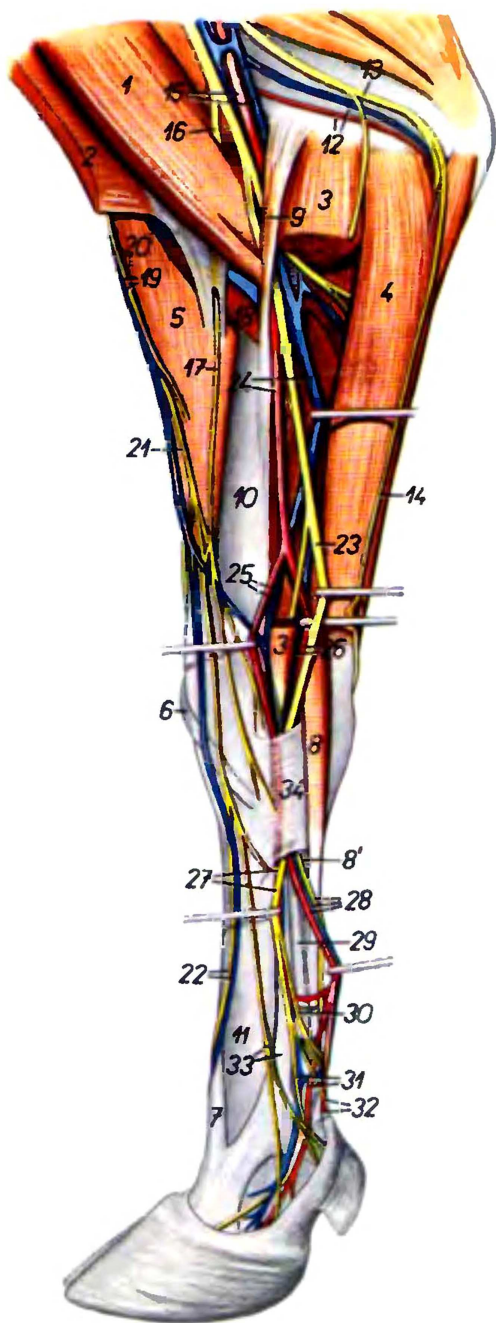

1. *m. biceps brachii* — двуглавая м. плеча
2. *m. brachiocephalicus* — плечеголовная м.
3. *m. flexor carpi radialis* — лучевой сгибатель запястья
4. *m. flexor carpi ulnaris* — локтевой сгибатель запястья
5. *m. extensor carpi radialis* — лучевой разгибатель запястья
6. *m. abductor digiti I. longus* — длинный абдуктор I пальца
7. *tendo m. extensoris digiti III.* — сухожилие разгибателя III пальца
8. *portio superficialis m. flexoris digitorum superficialis* — поверхностная часть поверхностного сгибателя пальцев
- 8'. *tendo profundus m. flexoris digitorum superficialis* — глубокое сухожилие поверхностного сгибателя пальцев
9. *m. pronator teres* — круглый пронатор
10. *radius* — лучевая кость
11. *os metacarpale III. et IV.* — III и IV пястные кости
12. *a. et v. collateralis ulnaris* — коллатеральная локтевая а. и в.
13. *n. ulnaris* — локтевой н.
14. *n. cutaneus antebrachii caudalis* — наудальный подкожный н. предплечья
15. *a. et v. brachialis* — плечевая а. и в.
16. *n. musculocutaneus* — мышечнокожный н.
17. *n. cutaneus antebrachii medialis* — медиальный подкожный н. предплечья
18. *m. brachialis* — плечевая м.
19. *n. cutaneus antebrachii cranialis v. cephalica accessoria* — краниальный подкожный н. предплечья, подкожная в. предплечья
20. *v. cephalica* — подкожная в. [плеча]
21. *natus superficialis n. radialis* — поверхностный лучевой н.
22. *v. et n. digitalis dorsalis communis III.* — III общий дорсальный пальцевый н. и в.
23. *n. medianus* — срединный н.
24. *a. et v. mediana* — срединная а. и в.
25. *a. et v. radialis* — срединнолучевая а. и в.
26. *a. et v. mediana* — срединная а. и в.
27. *n. palmaris medialis. a. radialis* — пальмарный медиальный н., лучевая а.
28. *n. palmaris lateralis. a. et v. mediana* — пальмарный латеральный н., срединная а. и в.
29. *m. flexor digitorum profundus (tendo)* — глубокий сгибатель пальцев
30. *n. digitalis palmaris proprius III. lateralis* — латеральный пальмарный III пальцевый н.
31. *n. digitalis palmaris proprius III. medialis. a. digitalis palmaris communis II.* — III специальный медиальный пальмарный пальцевый н., общая пальмарная пальцевая а.
32. *n. digitalis palmaris proprius II. a. digitalis palmaris communis III.* — II специальный пальмарный пальцевый н., III общая пальмарная пальцевая а.
33. *n. digitalis dorsalis communis II. m. interosseus* — II общий дорсальный пальцевый н., межкостная м.
34. *retinaculum flexorum (lig. carpi palmaris superficiale)* — поверхностная пальмарная связка запястья

Предплечье и нижняя часть конечности К.Р.С.
медиальная поверхность. Глубокий слой



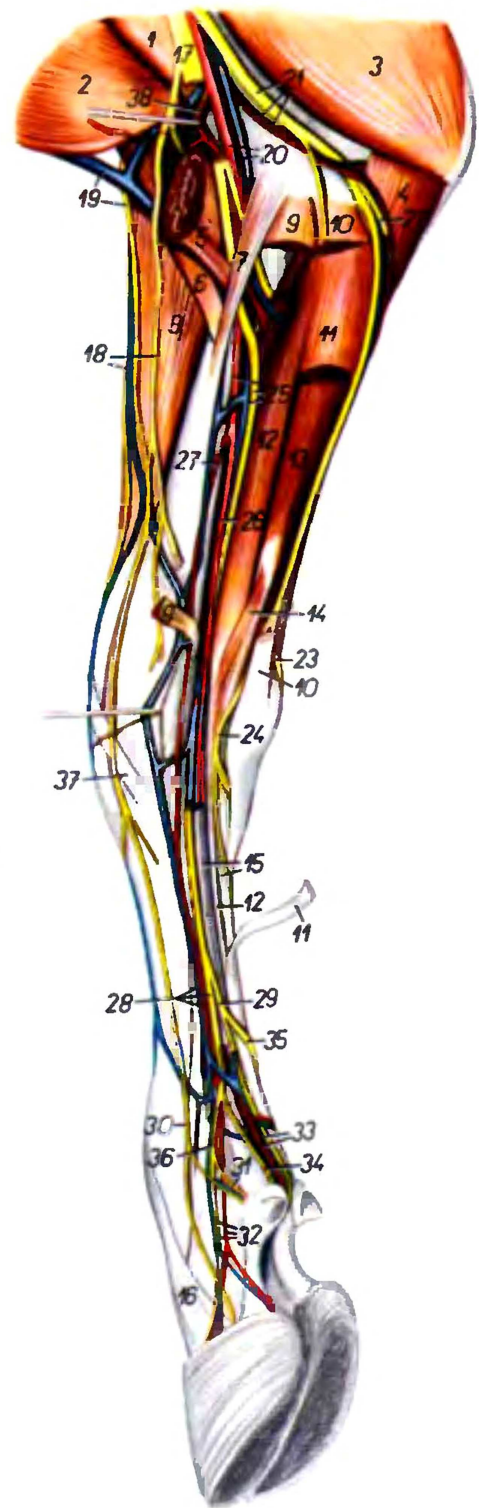

1. *m. m. subbrachialis* — клиновидноплечевая м.
2. *m. brachiocephalicus* — плечеголовная м.
3. *m. biceps brachii* — трехглавая м. плеча
4. *caput ulnare m. flexoris digitorum profundus* — локтевая головка глубокого сгибателя пальцев
5. *m. biceps brachii* — двуглавая м. плеча
6. *m. brachialis* — плечевая м.
7. *m. pronator teres* — круглый пронатор
8. *m. extensor carpi radialis* — лучевой разгибатель запястья
9. *m. flexor carpi radialis (origo et insertio)* — лучевой сгибатель запястья
10. *m. flexor carpi ulnaris (origo et insertio)* — локтевой сгибатель запястья
11. *porcio superficialis m. flexoris digitorum superficialis* — поверхностная часть поверхностного сгибателя пальцев
12. *porcio profunda m. flexoris digitorum superficialis* — глубокая часть поверхностного сгибателя пальцев
13. *caput humerale m. flexoris digitorum profundus* — плечевая головка глубокого сгибателя пальцев
14. *m. interflexorius distalis* — дистальный межмышечный пучок
15. *tendo m. flexoris digitorum profundus* — сухожилие глубокого сгибателя пальцев
16. *tendo m. extensoris digiti III* — сухожилие разгибателя III пальца
17. *n. medianus et n. musculocutaneus* — срединный и мышечнокожный нн.
18. *v. cephalica, n. cutaneus antebrachii medialis* — подкожная в. предплечья, медиальный подкожный н. предплечья
19. *v. cephalica, n. cutaneus antebrachii cranialis* — подкожная в. плеча, краднальный подкожный н. предплечья
20. *a. et v. brachialis* — плечевая а. и в.
21. *n. ulnaris a. et v. collateralis ulnaris* — локтевой н., коллатеральная локтевая а. и в.
22. *n. cutaneus antebrachii caudalis* — каудальный подкожный н. предплечья
23. *ramus dorsalis n. ulnaris* — дорсальная ветвь локтевого н.
24. *ramus palmaris n. ulnaris* — пальмарная ветвь локтевого н.
25. *a. v. et n. medianus* — срединная а., в. и н.
26. *a. mediana* — срединная а.
27. *a. radialis* — лучевая а.
28. *a. et v. radialis, n. palmaris medialis* — лучевая а. и в., медиальный пальмарный н.
29. *n. palmaris lateralis* — латеральный пальмарный н.
30. *n. digitalis dorsalis communis II* — II общий дорсальный пальцевый н.
31. *n. digitalis palmaris proprius II* — II специальный пальмарный пальцевый н.
32. *a. et v. digitalis palmaris proprius III, medialis, n. digitalis palmaris proprius III, medialis* — III специальная медиальная пальмарная пальцевая а. и в., III медиальный специальный пальмарный пальцевый н.
33. *n. digitalis palmaris proprius IV, medialis, a. digitalis palmaris communis III* — IV пальмарный медиальный специальный пальцевый н., III общая пальмарная пальцевая а.
34. *n. digitalis palmaris proprius III, lateralis* — III специальный латеральный пальмарный пальцевый н.
35. *n. digitalis palmaris communis IV* — IV общий пальмарный пальцевый н.
36. *n. digitalis palmaris communis II* — II общий пальмарный пальцевый н.
37. *m. abductor digiti I longus* — длинный абдуктор I пальца
38. *a. transversa cubiti* — поперечная а. локтя



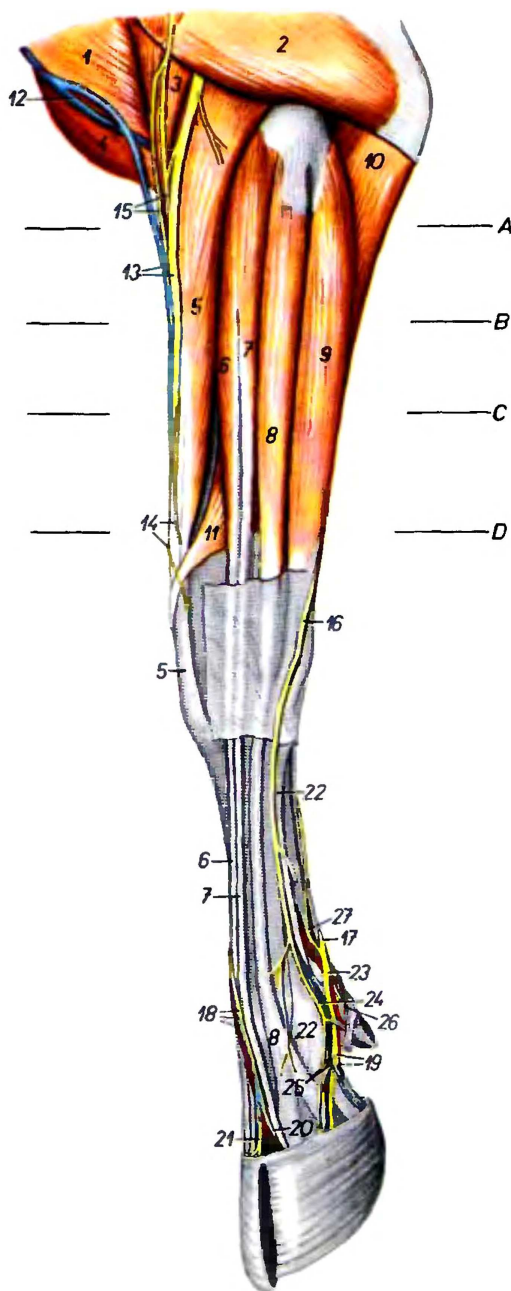

Предплечье и нижняя часть конечности К.Р.С.
латеральная поверхность. 1й слой

1. *m. brachiocephalicus* — плечеголовная м.
2. *caput laterale m. tricipitis brachii* — латеральная головка трехглавой м. плеча
3. *m. brachialis* — плечевая м.
4. *m. pectoralis descendens* — грудная нисходящая м.
5. *m. extensor carpi radialis* — лучевой разгибатель запястья
6. *m. extensor digitorum communis* — общий пальцевый разгибатель
6. *m. extensor digiti III* — разгибатель III пальца
7. *m. extensor digitorum communis (proprius)* — общий пальцевый разгибатель
8. *m. extensor digitalis lateralis* — латеральный пальцевый разгибатель
9. *m. extensor carpi ulnaris* — локтевой разгибатель запястья
10. *caput ulnare m. flexoris digitorum profundus* — локтевая головка глубокого сгибателя пальцев
11. *m. abductor digiti I longus* — длинный абдуктор I пальца
12. *v. cephalica* — подкожная в. плеча
13. *v. cephalica accessoria, rama superficialis m. radialis* — добавочная подкожная в., поверхностная ветвь лучевой и.
14. *rami cutanei* — кожные ветви
15. *rami cutanei antebrachii craniales* — краниальные кожные ин. предплечья
16. *ramus dorsalis m. ulnaris* — дорсальная ветвь локтевого и.
17. *n. digitalis palmaris communis IV* — IV пальмарный общий пальцевый и.
18. *n. digitalis dorsalis communis III, u et v. digitalis dorsalis communis III* — III общий дорсальный пальцевый и., III общая дорсальная пальцевая а. и в.
19. *n. digitalis palmaris proprius IV, lateralis, a. digitalis palmaris proprius IV, lateralis* — IV специальный латеральный пальмарный пальцевый и., IV специальная латеральная пальмарная пальцевая а.
20. *n. digitalis dorsalis proprius IV, medialis* — IV специальный медиальный дорсальный пальцевый и.
21. *n. digitalis dorsalis proprius III, lateralis* — специальный дорсальный латеральный и. III пальца
22. *m. interosseus* — межкостная м.
23. *n. digitalis palmaris communis IV* — IV общий пальмарный пальцевый и.
24. *n. digitalis dorsalis communis IV* — IV общий дорсальный пальцевый и.
25. *v. digitalis palmaris proprius IV, lateralis* — специальная латеральная пальмарная в. IV пальца
26. *n. digitalis palmaris proprius V* — V специальный пальмарный пальцевый и.
27. *rama superficialis rami palmaris m. ulnaris* — поверхностная ветвь пальмарной ветви локтевого и.

Предплечье К.Р.С. - поперечные распилы.



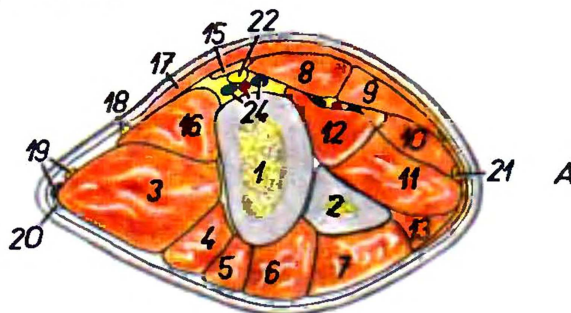

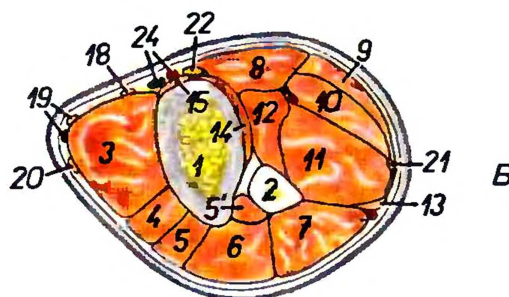

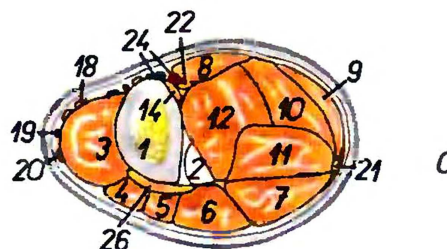

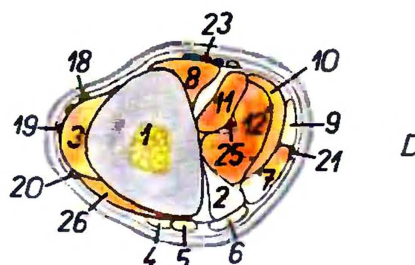

1. *radius* — лучевая кость
2. *ulna* — локтевая кость
3. *m. extensor carpi radialis* — лучевой разгибатель запястья
- 4, 5, 5'. *m. extensor digitorum communis* — общий пальцевый разгибатель
4. *m. extensor digiti III* — разгибатель III пальца
5. *m. extensor digitorum communis (proprius)* — общий пальцевый разгибатель
- 5'. *m. extensor digiti II (caput ulnare m. extensoris digitorum communis)* — разгибатель II пальца (локтевая головка общего разгибателя пальцев)
6. *m. extensor digitalis lateralis* — латеральный разгибатель пальца
7. *m. extensor carpi ulnaris* — локтевой разгибатель запястья
8. *m. flexor carpi radialis* — лучевой сгибатель запястья
9. *m. flexor carpi ulnaris* — локтевой сгибатель запястья
10. *portio superficialis m. flexoris digitorum superficialis* — поверхностная часть поверхностного сгибателя пальцев
11. *portio profunda m. flexoris digitorum superficialis* — глубокая часть поверхностного сгибателя пальцев
12. *caput humerale m. flexoris digitorum profundus* — плечевая головка глубокого сгибателя пальцев
- 12'. *m. flexor digitorum profundus* — глубокий сгибатель пальцев
13. *caput ulnare m. flexoris digitorum profundus* — локтевая головка глубокого сгибателя пальцев
14. *caput radiale m. flexoris digitorum profundus* — лучевая головка глубокого сгибателя пальцев

15. *m. pronator teres* — круглый пронатор
16. *m. brachialis* — плечевая м.
17. *m. pectoralis transversus* — поперечная грудная м.
18. *n. cutaneus antebrachii medialis* — медиальный кожный н. предплечья
19. *n. cutaneus antebrachii cranialis v. cephalica accessorius* — краевой кожный н. предплечья, подкожная в. предплечья

20. *ramus superficialis n. radialis* — поверхностная ветвь лучевого н.
21. *n. ulnaris* — локтевой н.
22. *n. medianus* — срединный н.
23. *a. radialis* — лучевая в.
24. *a. et v. mediana* — срединная а. и в.
25. *a. mediana* — срединная а.
26. *m. abductor digiti I longus* — длинный абдуктор I пальца